



KLUB FÜR TERRIER e.V. von 1894



Sitz Kelsterbach am Main

im Verband für das Deutsche Hundewesen e.V.
und in der Fédération Cynologique Internationale



- 1. Blatt weiß – Eigentümer
- 2. Blatt blau – KIT-Zuchtbuchamt²⁾
- 3. Blatt gelb – Tierarzt

AEP-Auswertungsbogen

Rasse: Parson Russel Terrier Rüde Hündin

Name des Hundes: Coco

ZB-Nr.: 26/0004076 gew.: _____ Tāto-Nr./Chip-Nr.: 276097200864996

Eigentümer/Besitzer: Barbara Frhnsbeck

Anschrift: Moosstr. 85, 85358 Freising

Telefon / Fax / E-Mail: 08161-85363

Datum der Untersuchung: 17.06.2009

Datum der **Wiederholungsuntersuchung**¹⁾: _____

Unterschrift des Eigentümers/
Besitzers als Einverständniserklärung: Frhnsbeck Barbara

Der Eigentümer/Besitzer des Hundes bestätigt mit seiner Unterschrift die Identität des untersuchten Hundes. Er erklärt sein Einverständnis, dass das Auswertungsergebnis dem Klub für Terrier bekannt gegeben wird.

Bestätigung des Tierarztes

Die Ahnentafel des Hundes wurde vor Beginn der Untersuchung vorgelegt und die Identität des Hundes anhand der Tätowierung oder Transponderkennzeichnung und der Angaben in der Ahnentafel überprüft.¹⁾
Das Ergebnis der audiometrischen Untersuchung ist in der Ahnentafel vermerkt worden. Für die Untersuchung wurde der Hund ausreichend sediert.

Weil Tāto-Nr. nicht lesbar, wurde
¹⁾ der vorgestellte Hund von mir mit folgender Nummer nachtätowiert: _____

¹⁾ dem vorgestellten Hund ein Transponder implantiert: Barcode: 276097200864996

30.12.09 Datum Medizinische Kleintierklinik Stempel des Tierarztes LMU München Veterinärstr. 13 80539 München i. A. [Signature] Unterschrift des Tierarztes

Ergebnis der Auswertung

	rechtes Ohr	linkes Ohr
zweifelsfrei hörend	<input checked="" type="checkbox"/>	<input checked="" type="checkbox"/>
nicht zweifelsfrei hörend	<input type="checkbox"/>	<input type="checkbox"/>
taub	<input type="checkbox"/>	<input type="checkbox"/>

erneute Untersuchung erforderlich

Angabe des Gerätetyps: Viking Quest

Lautstärke (max. 80 dB nHL / 110 dB SPL): 80 dB nHL

von Vorgaben abweichende Einstellungen: /

benutztes Sedationsmittel: _____

30.12.09 Datum Medizinische Kleintierklinik Stempel des Tierarztes LMU München Veterinärstr. 13 80539 München i. A. [Signature] Unterschrift des Tierarztes

¹⁾ Streichen, sofern nicht zutreffend

²⁾ Blaue Durchschrift und Audiometrieurven bitte senden an:

Klub für Terrier e.V. – ZUCHTBUCHAMT –
Schöne Aussicht 9, 65451 KELSTERBACH

Datei: 79379 Besuch: 2009-06-17 17 Jun 09 11:41

Neurologie Medizinische Kleintierklinik München

Frohnsbeck, Parson Russel T Coco
276097200864996

251 T

Beidseits hörend

AEP # 1
Aufnahme 11:41:57

Schalter: Aus	Rate: 11.7 Hz	Links : Click 80dB nHL Alterierend Rechts: Noise 50dB nHL	
Gemittelt: Aus	Set: 1	N: 500 R:	Geboren: - - - Messdatum: 17 Jun 09 Alter: - - -



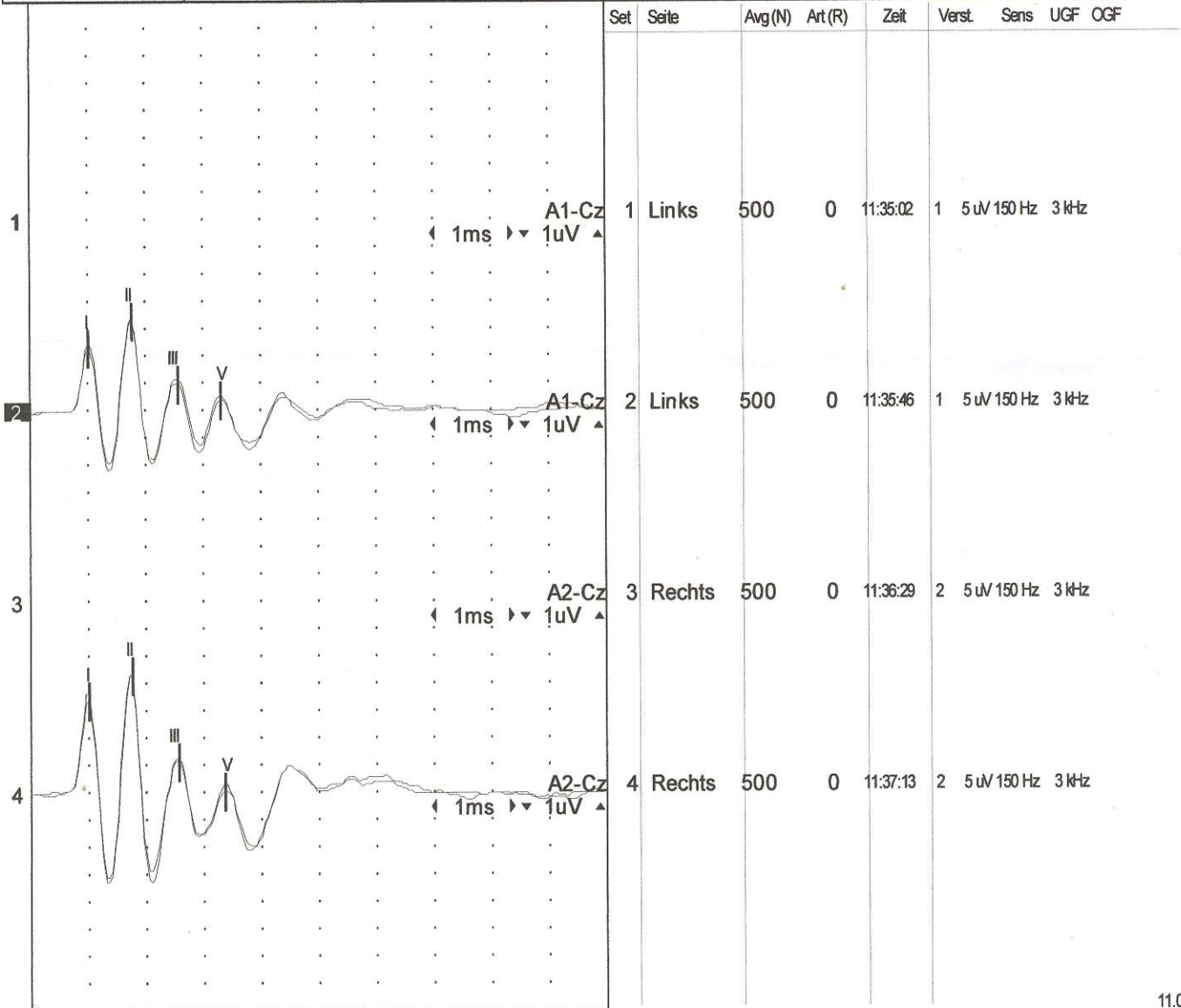

11.0

Medizinische Kleintierklinik
LMU München
Veterinärstr. 13
80539 München
A. Fischer

Medizinische Kleintierklinik • Veterinärstr. 13 • D - 80539 München

Frau
Barbara Frohnsbeck
Moosstr. 85
85356 Freising

München, den 17.06.2009

Sehr geehrte Frau Frohnsbeck

Ihr Hund „Coco“ (Parson Russel Terrier) wurde heute in der Abteilung für Neurologie der Medizinischen Kleintierklinik zur Untersuchung des Gehörs vorgestellt.

Es wurde ein Gehörttest durch Ableitung akustisch evozierter Potentiale (BAER) in Sedation mit Medetomidine und Butorphanol durchgeführt. Die verwendete Lautstärke betrug 80 dB nHL: Jedes Ohr wurde getrennt stimuliert und das kontralaterale Ohr mit einem Rauschen veräubt.

Diagnose: Normales Hörvermögen beider Ohren.

Mit freundlichen Grüßen


Priv. Doz. Dr. Andrea Fischer
Diplomate ECVN & ACVIM (Neurologie)
OÄ Neurologie